



Psoriasis



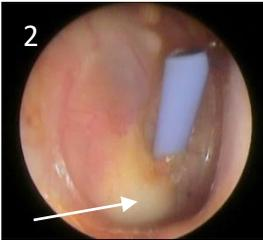

Cholestéatome congénital

Aspect blanchâtre rétro tympanique
Découvert suite à la pose d'un ATT pour OSM unilatérale chez un enfant



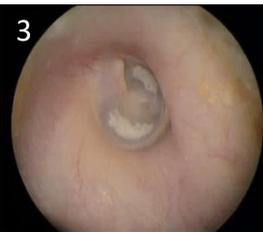

Myringosclérose

Infiltration calcaire de la membrane tympanique
Aucune prise en charge particulière



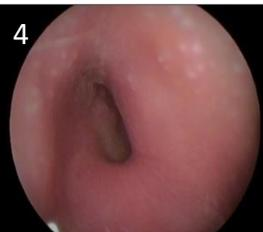

Otite externe

En cas de sténose du conduit, orienter le patient vers l'ORL pour mise en place d'un POP (risque d'inefficacité du traitement local et de sténose cicatricielle)



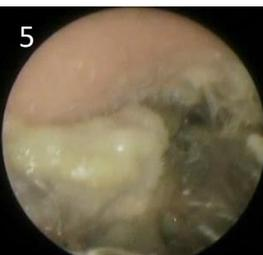

Otite externe mycotique

Auricularum matin et soir pendant 2 à 3 semaines (poudre à reconstituer pour obtenir une solution liquide). Prévenir le patient des dépôts noirs occasionnés par le traitement



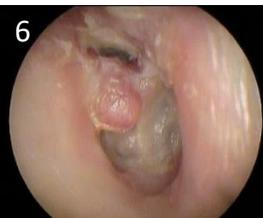

Cholestéatome

Habituellement indolore
Y penser devant une otorrhée répétée unilatérale.
Possible même chez l'enfant
Prise en charge spécialisée



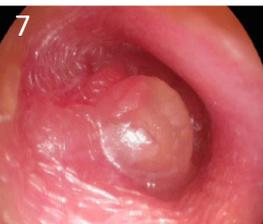

Otite phlycténulaire

Souvent douloureuse, parfois associée à une otorragie.
Essentiellement virale
Élément clé = bulle sur le conduit et/ou le tympan
Antalgiques ++, **pas d'ATB**